

すんなりと脳神経外科まで たどりつかなかった 頭蓋内出血（6例）

国立国際医療センター 脳神経外科

羽井佐 利彦

田部井 勇助、宮本 伸也

本間 秀樹、原 徹男、近藤 達也

平成12年11月25日（土）に旧社会保険中央病院講堂で開かれた新宿区医学懇話会で発表したスライドを再現したものです（14番目まで）。

初診時に見過ごされた頭蓋内出血6例の症例報告です。

当時の部長からは「いい発表だった」と言われましたが、平成17年7月20日（水）にJR東京総合病院で開かれたグランドカンファレンスという勉強会では「後医は名医だから…」と苦言を呈されました。確かに。

とはいえ脳外科以外の医師には大切なことと思われたので、平成18年10月23日（月）に開かれた第49回渋谷区医師会・JR合同研修会でもお話させていただきました。

症例 1 : 30代、○性

洗顔直後、突然左こめかみに拍動性でしめつけられるような激痛。

某病院急患室を受診。筋肉注射で軽快。

5日後、某病院総合診断部を受診。

11日後、朝から頭痛、某病院内科を受診。

同日午後9時、激しい頭痛、救急車にて搬送。

到着時：頭痛あり、吐き気なし

意識清明、項部硬直なし



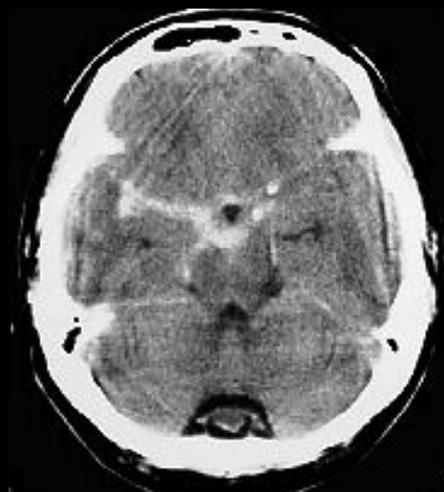

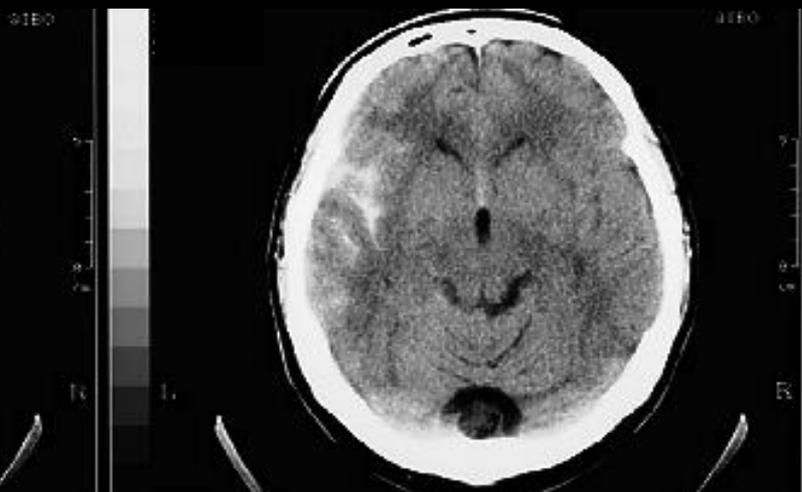

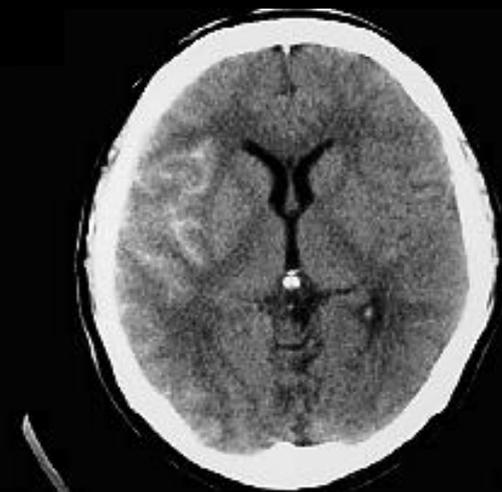

左頸動脈撮影
(術前)



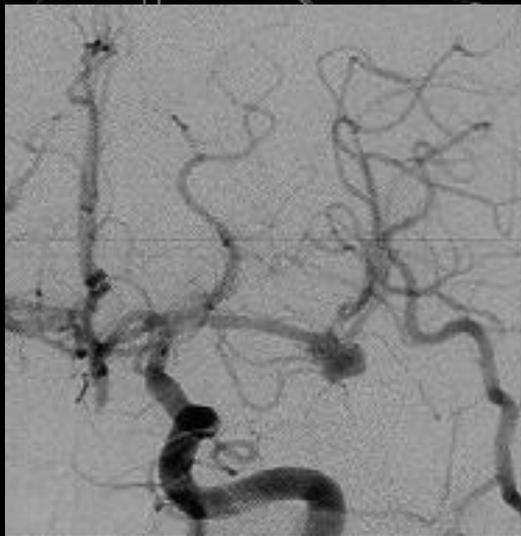

左頸動脈撮影
(術後)



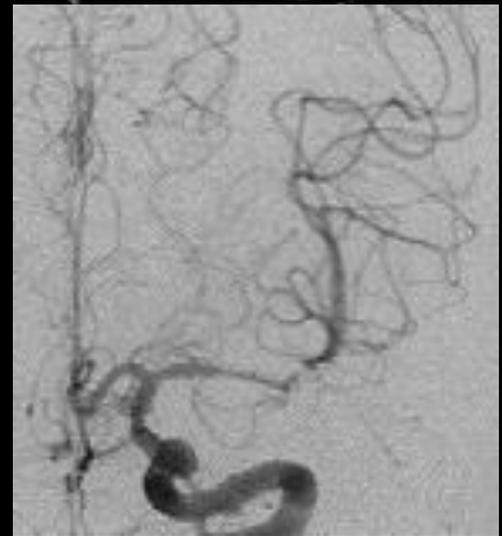

症例 2 : 40代、○性

排便直後、突然右眼の奥が痛み、頭痛、吐き気。

救急車にて某病院急患室に搬送。

内科に紹介。

神経学的に異常なく、頭部CTでも明らかな出血を認めず、頭痛薬、胃薬を処方された。

2日後、脳神経外科を受診。

受診時：頭痛？ 吐き気あり

意識清明、項部硬直なし、血圧：139/90



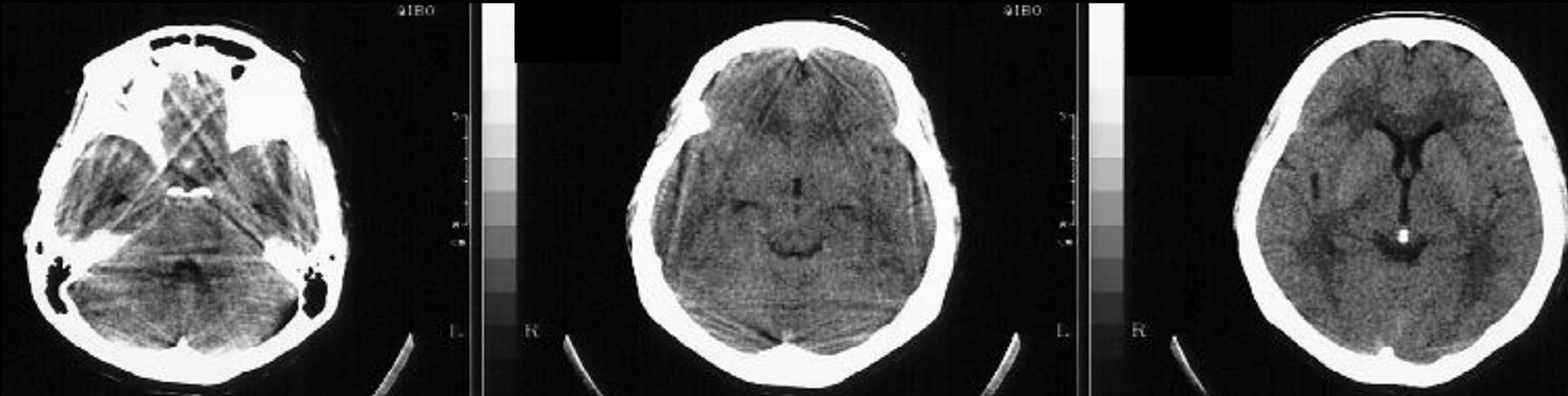

右頸動脈撮影

(術前)



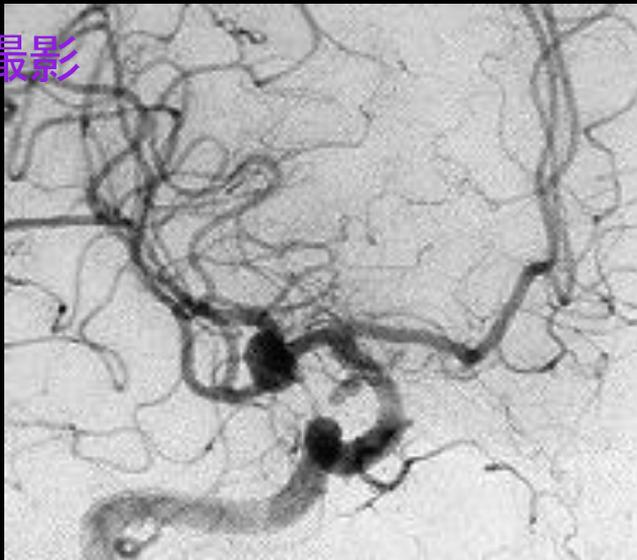

右頸動脈撮影

(術後)



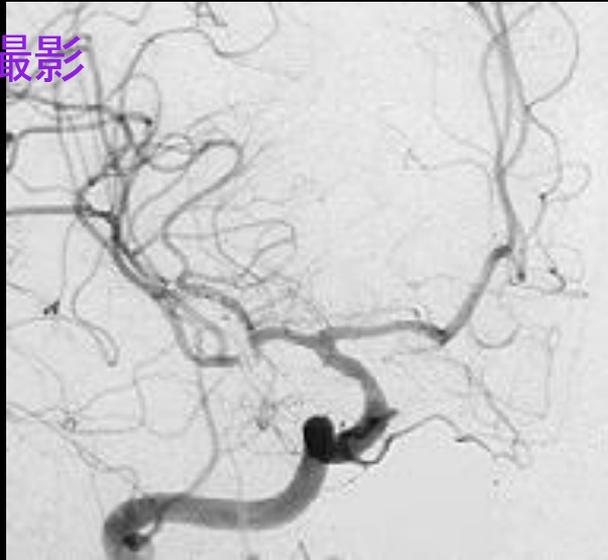

症例 3 : 50代、○性

入浴中、突然のめまい、吐き気、嘔吐。右眼の奥が痛かった。

その後、頭痛、吐き気、嘔吐。

3日後、**某医院**を受診。めまいの薬を処方。

4日後、栄養ドリンクを飲み嘔吐。

救急車にて搬送。

到着時：後頭部痛あり、吐き気あり

意識清明、項部硬直あり、血圧：165/82



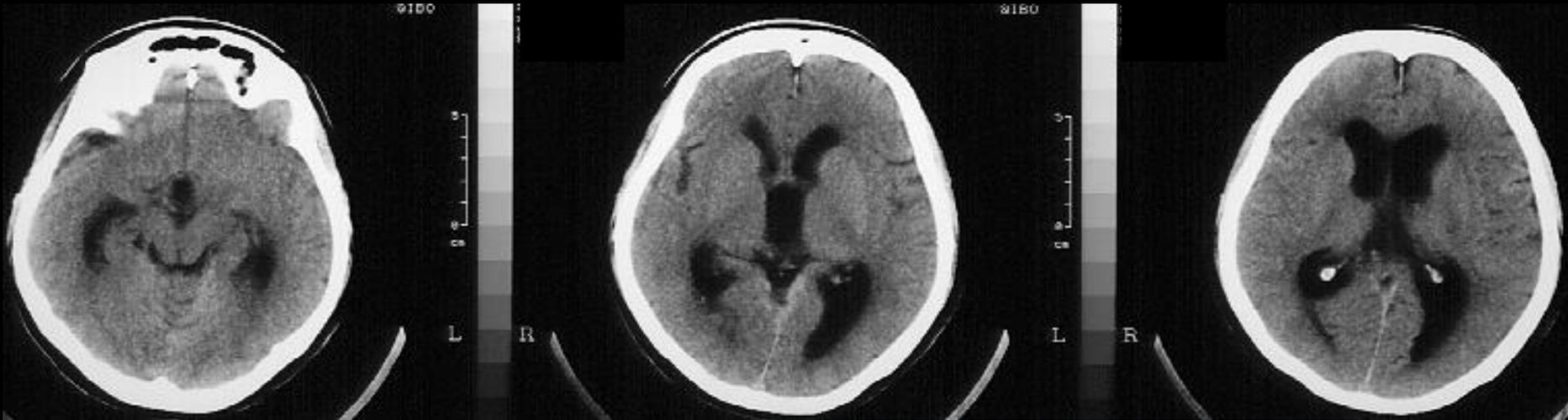

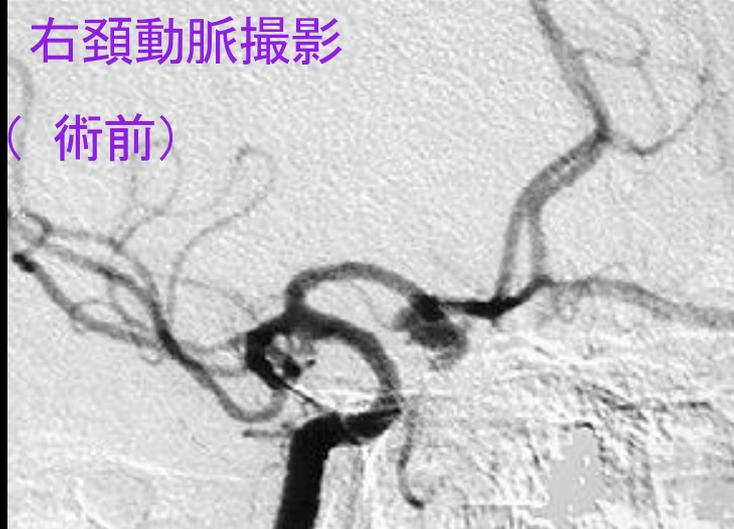

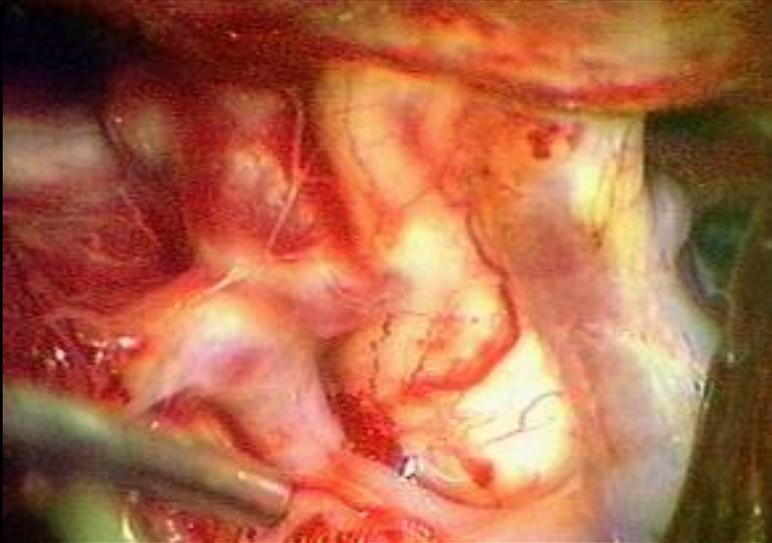

症例 4 : 30代、○性

突然の後頭部痛。一時間立っていられなかった。

6日後、**会社の診療所**を受診。

7日後、**某病院内科**を受診。

16日後に撮ったCTで異常所見を認め、

23日後、**脳神経外科**を紹介され入院。

入院時：神経学的異常所見なし



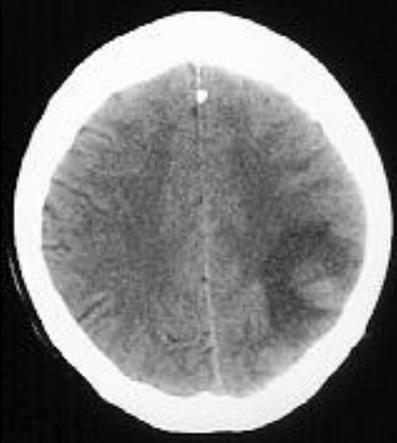

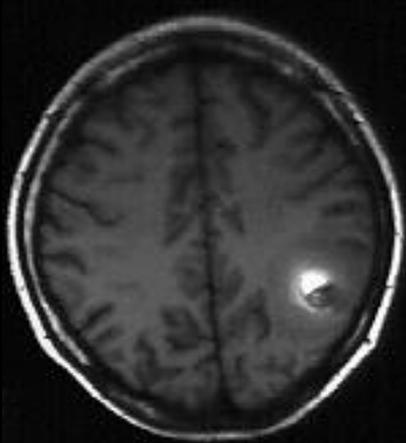

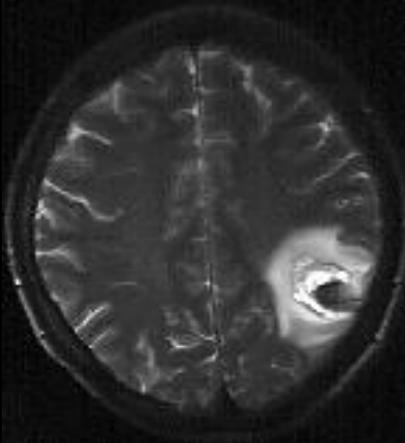

右頸動脈撮影



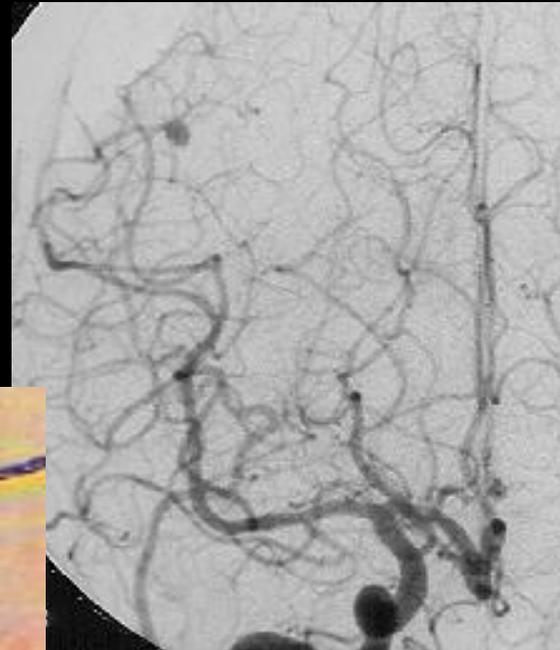

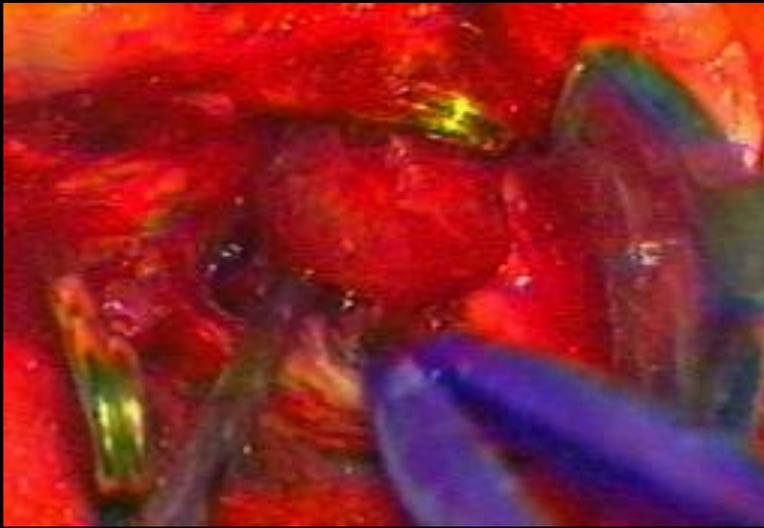

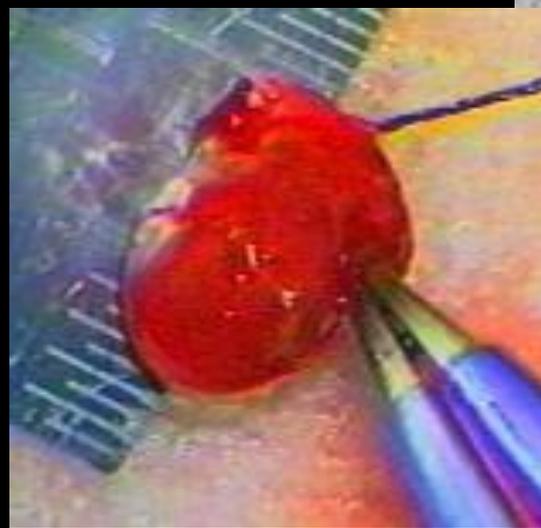

症例 5 : 60代、○性

飲酒後、転倒。救急車にて**某病院救急部**に搬送。
意識清明、麻痺なし。

帰宅後、寝ていることが多く食欲もない。昼に
話したことを夕方には覚えていない。

3日後、**某病院急患室**を受診。

4日後、某病院神経内科を受診。

CT撮影後、脳神経外科に紹介。

入院時：傾眠傾向、麻痺なし

術前



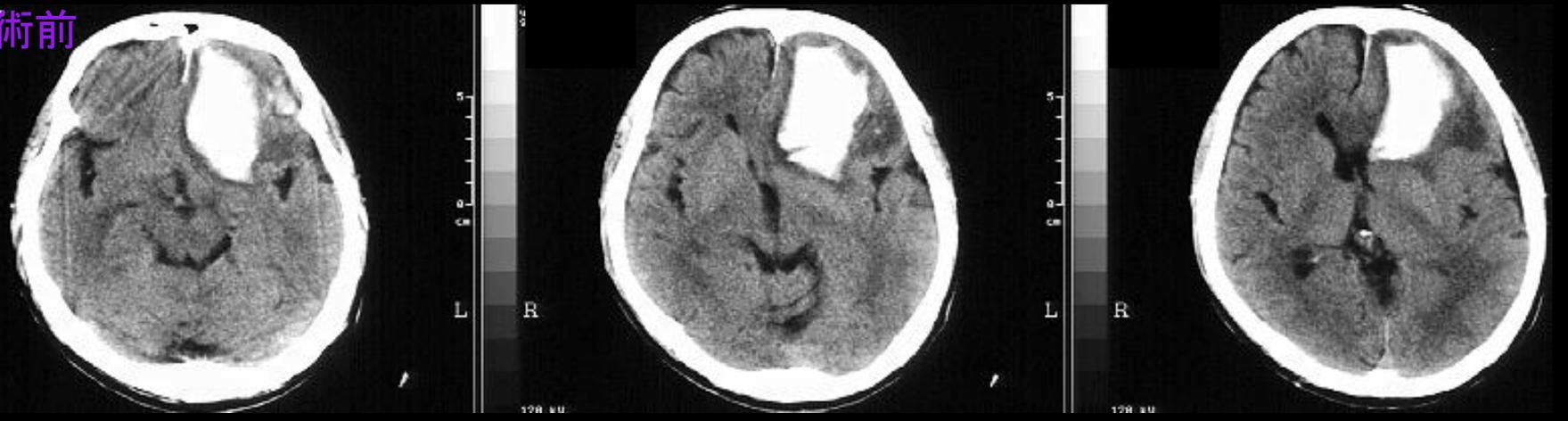

術後



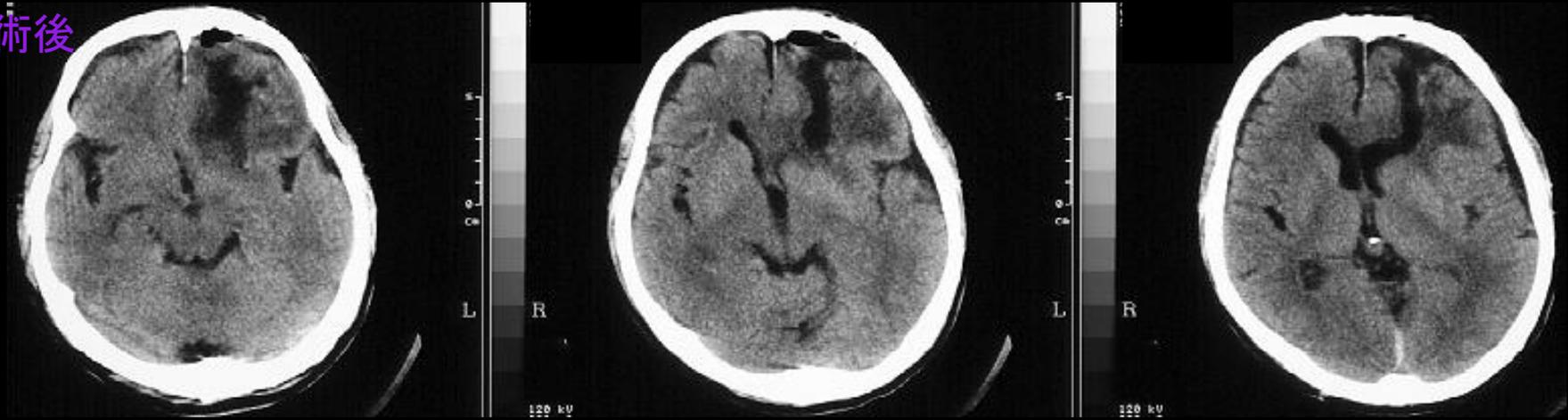

症例 6 : 50代、○性

頭痛を主訴に、**某医院**を受診。頭痛薬を処方。

6日後、**某病院急患室**を受診。筋緊張性頭痛と言われた。

7日後、**某病院神経内科**を受診。血圧:118/78。
脳神経外科に紹介。

入院時：神経学的異常所見なし



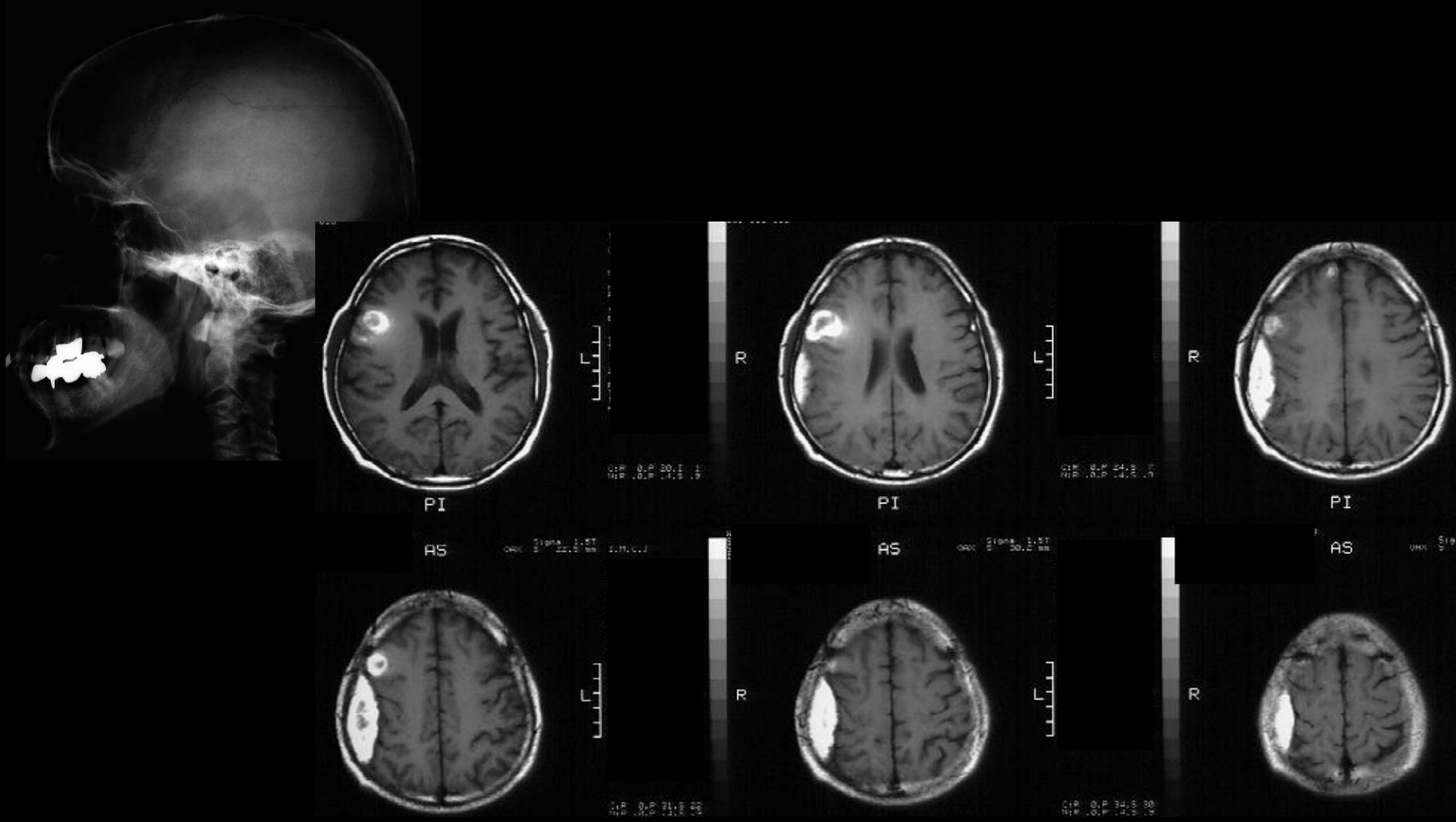

たかが頭痛、されど頭痛

専門医でさえ見落とししてしまう
危険な頭痛もある

特に、軽いクモ膜下出血は要注意

頭痛や頭部打撲（頭部外傷）の患者を診たら
どうすればいいの？

迷ったら 不安を感じたら

→ 迷わず **頭部CT**

症例：10代、○性

平成16年○月○日、小学校で頭を打撲。

同日、**某病院急患室**を受診。

脳神経外科専門医が診察。

何ら画像検査せず帰宅。

翌朝、嘔吐していて、ボーットしている。

同病院脳神経外科を再診。

頭部レ写真にて、**頭蓋骨線状骨折**。

頭部CTにて**急性硬膜外血腫**と診断。

迷ったら 不安を感じたら

→ 迷わず **頭部CT**

- 突然の、ハンマーで殴られたような激しい頭痛
- 吐き気をとこなうような頭痛
- 頭部打撲：やはり画像検査はしておく

「時間が経ってから頭の中に血が溜まることもあります」